

## CASO CLINICO ENDOCRINO

Albert Lloret

Servei de Medicina Interna

Hospital Clínic Veterinari

Facultat de Veterinaria de la Universitat Autònoma de Barcelona

albert.lloret@uab.cat



- Gata europea
- Hembra esterilizada
- 7 años de edad
- *Indoor*
- Peso actual: 4.6 kg

### MOTIVO DE CONSULTA: Diabetes mellitus (DM) no controlada

- Diagnosticada de DM hace 2 años  
Tratamiento actual: insulina NPH (Insulatard®) 2 UI/Kg/12h  
Dieta: hill's® m/d  
Signos actuales: vómitos, anorexia, PU-PD
- Examen físico: BCS 3/9. Resto normal



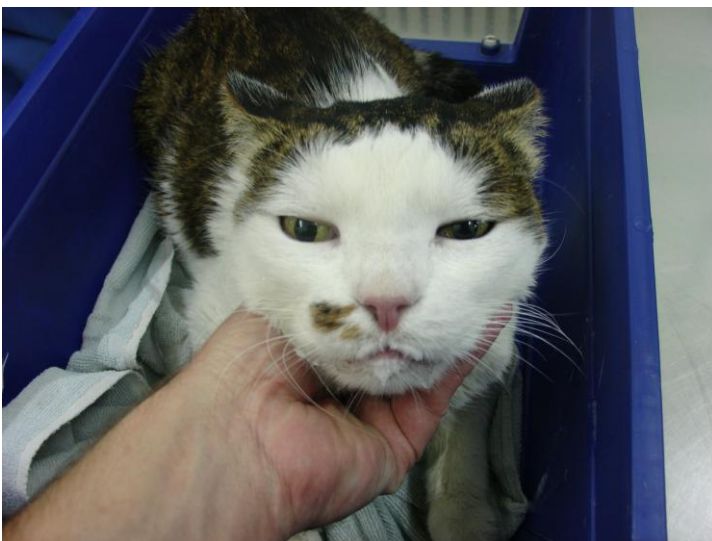

¿Lista de problemas?  
¿Diagnóstico diferencial?  
Protocolo diagnóstico